



UKS
Universitätsklinikum
des Saarlandes

Vorlesungsbegleitendes Röntgenseminar

OA Dr. med. U. Grün

Ellenbogen, Handgelenk und Sprunggelenk

Überarbeitet am 16.04.2018
durch OA Dr. med. U. Grün

Ellenbogen

Röntgenanatomie des Ellenbogengelenkes (Erwachsenenalter)

Anteroposteriore (AP) + seitliche Aufnahme



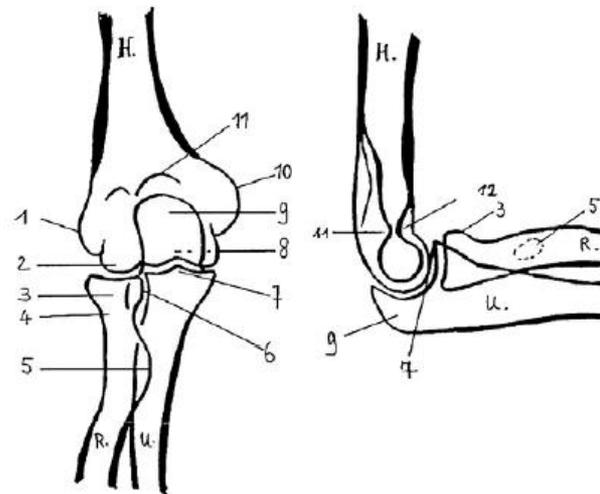

- | | |
|---|--------------------------------|
| 1. Epicondylus humeri radialis | 7. Processus coronoideus |
| 2. Capitulum humeri | 8. Trochlea humeri |
| 3. Caput radii | 9. Olecranon |
| 4. Collum radii | 10. Epicondylus humeri ulnaris |
| 5. Tuberositas radii | 11. Fossa olecrani |
| 6. Articulatio radio-ulnaris proximalis | 12. Fossa radiatis |

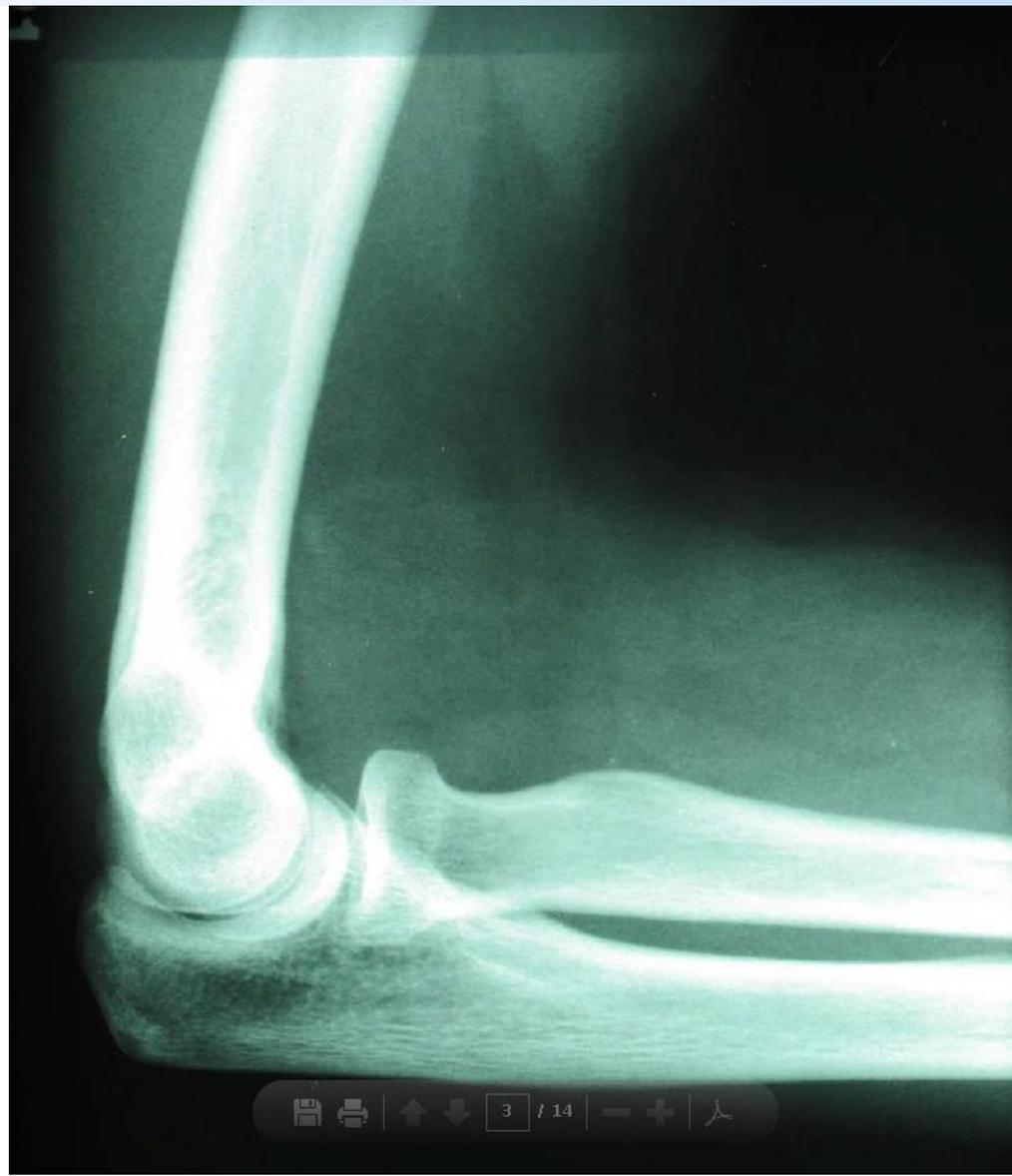

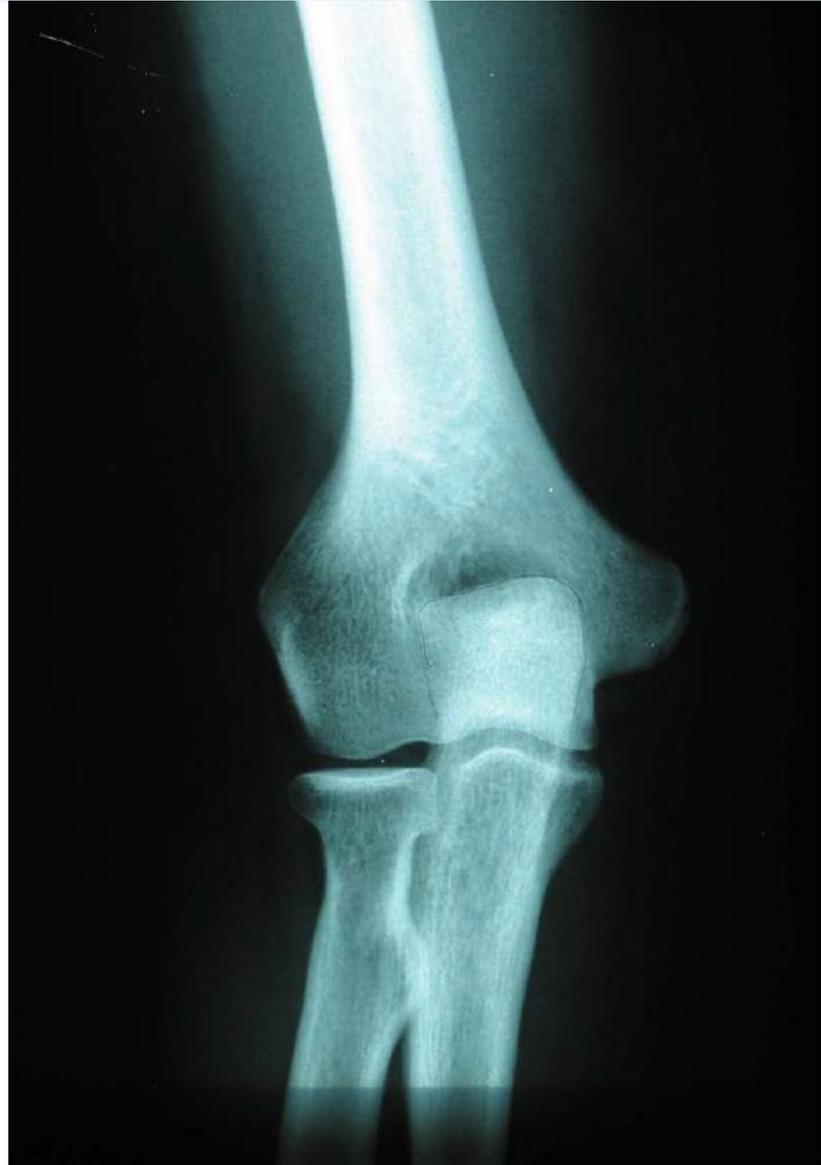

Handgelenk

Röntgenanatomie des Handgelenkes (Erwachsenenalter)

Anteroposteriore (AP) Aufnahme

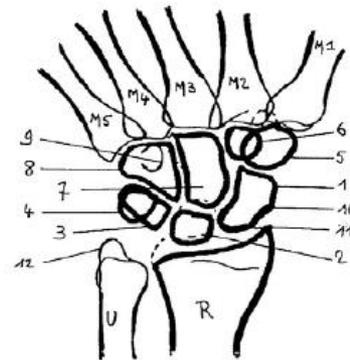

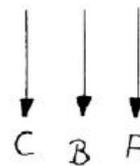

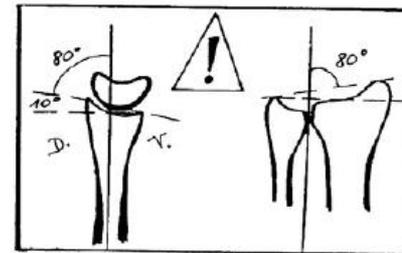

1. Os naviculare
2. Os lunatum
3. Os triquetrum
4. Os pisiforme
5. Os trapezium
6. Os trapezoideum
7. Os capitatum
8. Os hamatum

9. Hamulus ossi hamati
10. Tuberculum scaphoideum
11. Processus styloideus radii
12. Processus styloideus ulnae
13. Dorsaler Rand dist. Radiusgelenkfläche
14. Ventraler Rand dist. Radiusgelenkfläche



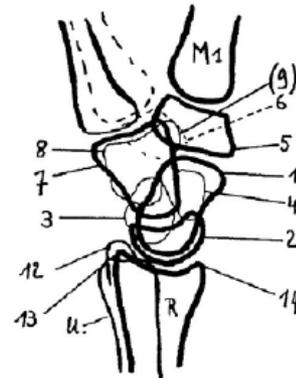

- | | |
|--------------------|---|
| 1. Os naviculare | 9. Hamulus ossi hamati |
| 2. Os lunatum | 10. Tuberculum scaphoideum |
| 3. Os triquetrum | 11. Processus styloideus radii |
| 4. Os pisiforme | 12. Processus styloideus ulnae |
| 5. Os trapezium | 13. Dorsaler Rand dist. Radiusgelenkfläche |
| 6. Os trapezoideum | 14. Ventraler Rand dist. Radiusgelenkfläche |
| 7. Os capitatum | |
| 8. Os hamatum | |



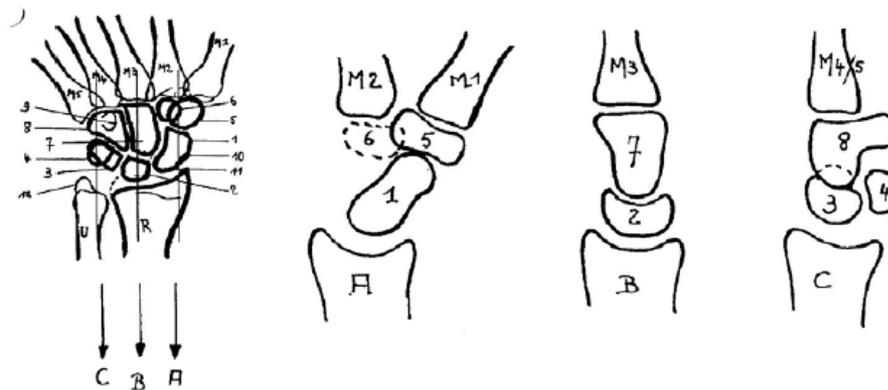

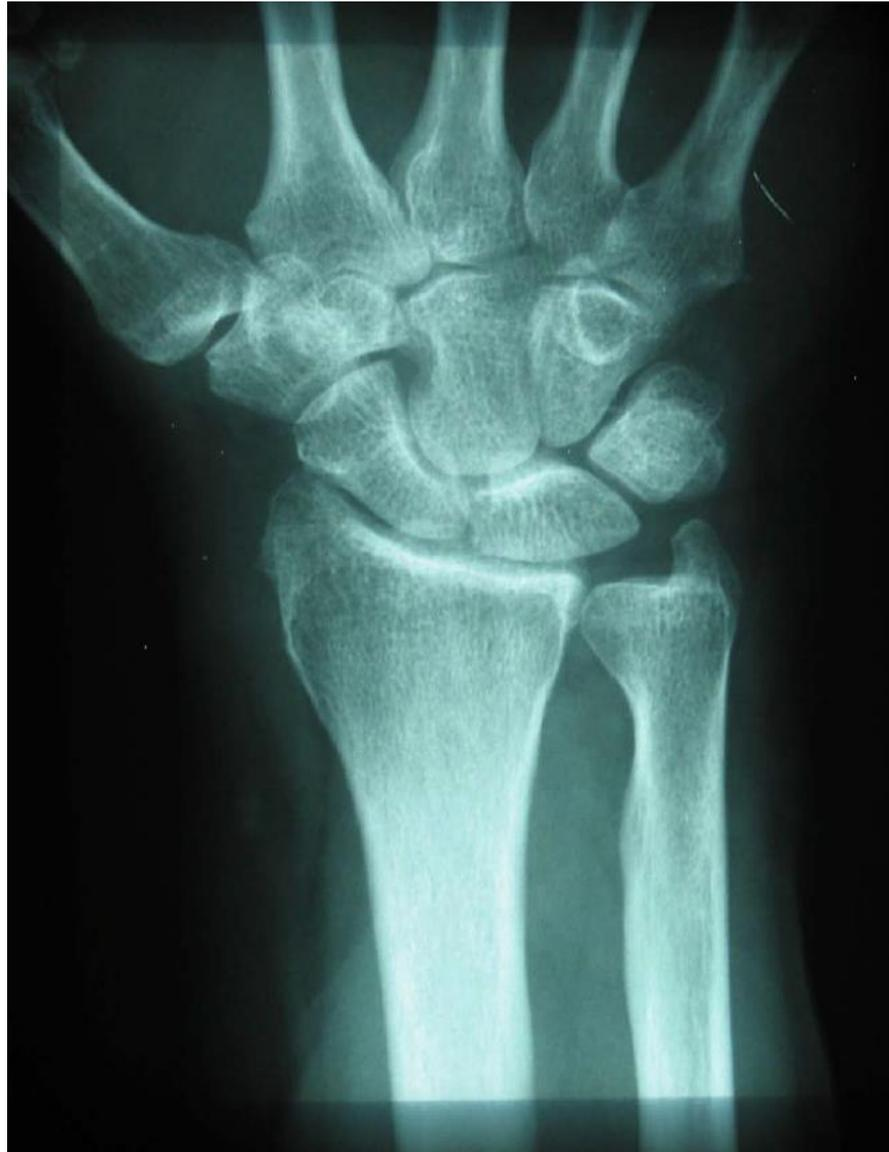

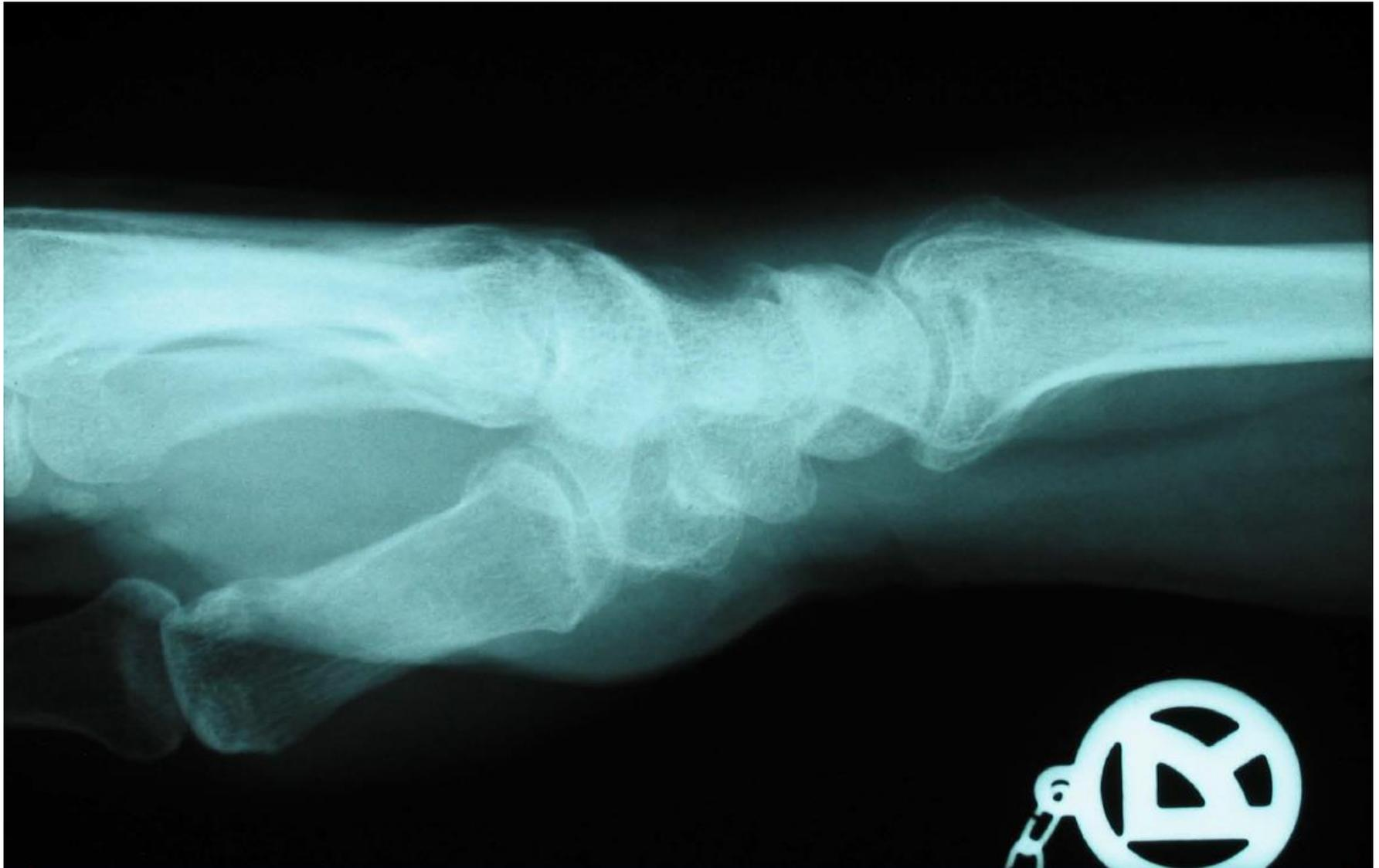

Sprunggelenk

Röntgenanatomie des Fußes / Sprunggelenkes (Erwachsenenalter)

Anteroposteriöre (AP) Aufnahme



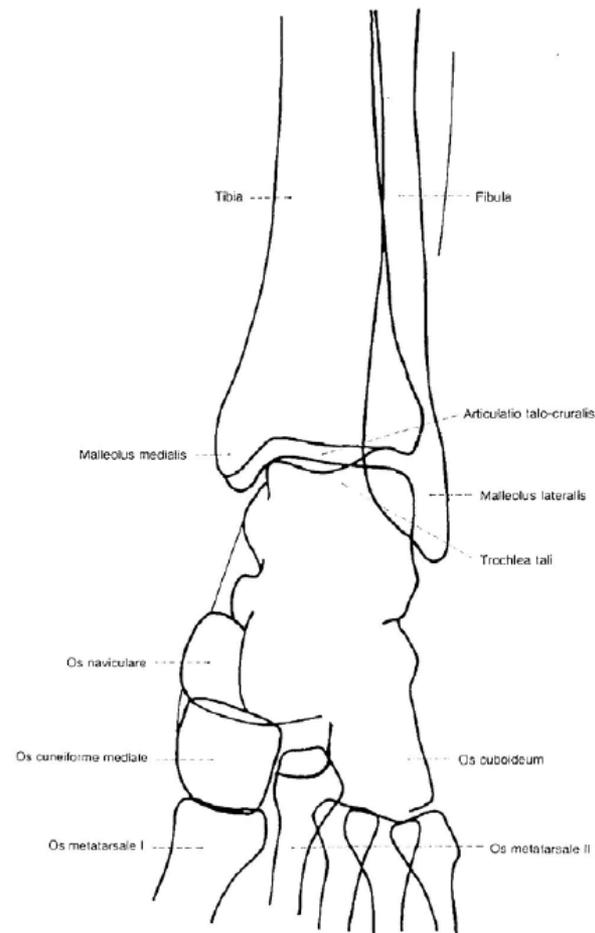

Seitenaufnahme

